

Kasuistika 8 - otázka

Papilomatózní, vředovité kožní léze na zádech a hýždí po pobytu v Maroku.

40 letý pacient přichází v únoru 2004 na naši ambulanci se třemi erytematózními, papilomatózními, vředovitými kožními afekcemi krytými suchými krustami průměru 3-5 cm na zádech a hýždí (viz. obr. a [video Kasuistika 8 - otázka](#)). V srpnu 2003 pobýval turisticky 1 měsíc v Maroku. Pohyboval se po celé zemi, včetně venkovských oblastí, byl opakovaně poštipán hmyzem. V prosinci 2003 zaznamenal tři drobné vředy na zádech, které se nehojily. Byl vyšetřen dermatologem, který nasadil Betadine mast, jež byla bez efektu.



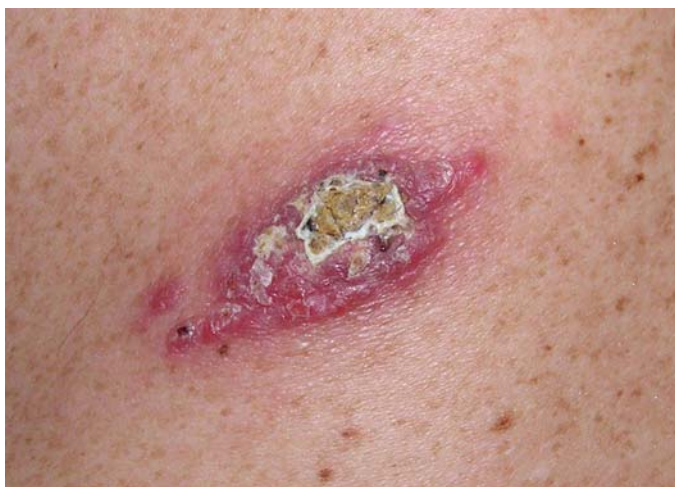

5 cm



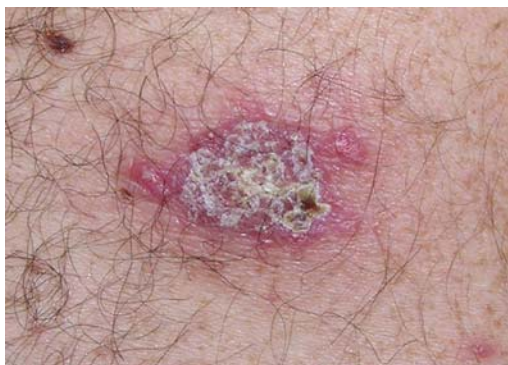

Otázky:

1. Jaká je diferenciální diagnóza?
2. Jak byste vyšetřovali tohoto pacienta?
3. Jaká je prognóza?
4. Jak byste léčili tohoto pacienta?