

## Kasuistika 6

### Svědivé chodbičkovité eflorescence na dolní končetině zoologa po měsíčním pracovním pobytu v Amazonii

43 letý přírodovědec pobýval pracovně jeden měsíc v Amazonii. Během pobytu chodil v sandálech ve vlhké půdě a brodil se v potocích. Ke konci pobytu se mu v oblasti paty pravé dolní končetiny vytvořily svědivé chodbičkovité útvary, a proto vyhledal naši kliniku (viz. obr. a Kasuistika 6 - otázka [VIDEO](#)).



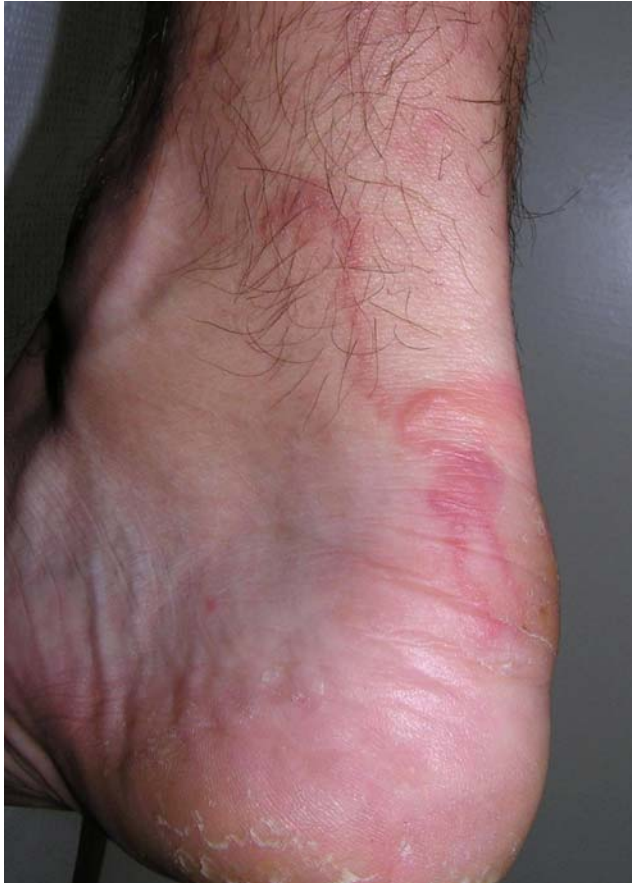

#### Otázky:

1. Jaká je diagnóza této léze?
2. Jak byste ji léčily?